

តើធ្វើការវាតម្លៃជើងខូចទ្រង់ទ្រាយចំពោះអ្នកជំងឺទឹកនោមផ្អែមយ៉ាងដូចម្តេច?

ចំពោះអ្នកជំងឺទឹកនោមផ្អែមជាមួយ LOPS ឬ PAD (ចំណាត់ថ្នាក់ហានិភ័យ IWGDF កម្រិត ១-៣) ធ្វើការត្រួតពិនិត្យការខូចទ្រង់ទ្រាយជើងយ៉ាងទូលំទូលាយ៖

១

Hallux abductus valgus



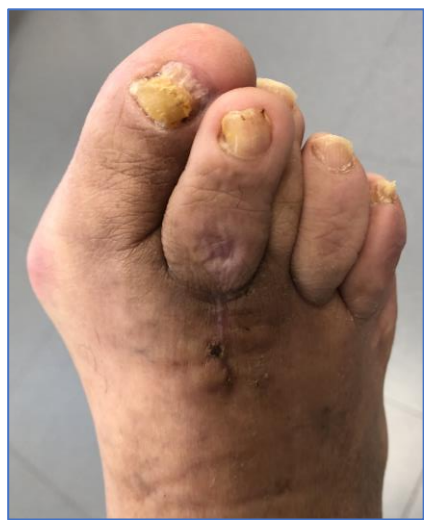

Definition: lateral deviation from normal shape of the 1st MPJ

២

Claw toe



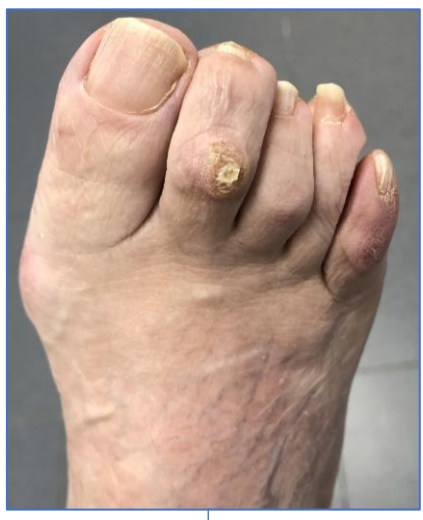

Definition: plantar flexion of the proximal and distal IPJs and dorsiflexion of the MPJ (e.g. 2nd and 3rd toes)

៣

Hammer toe



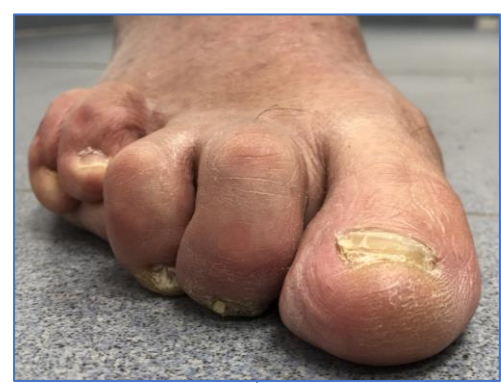

Definition: flexion contracture of the proximal IPJ and neutral or flexion contracture of the distal IPJ (e.g. 2nd and 3rd toes)

៤

Metatarsal head prominence



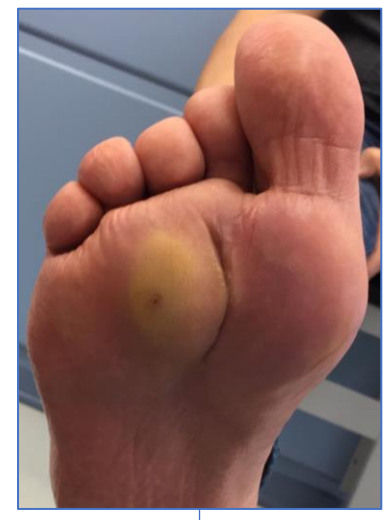

Definition: bony prominence located beneath a metatarsal head (e.g. 3rd head)

៥

Charcot-foot deformity



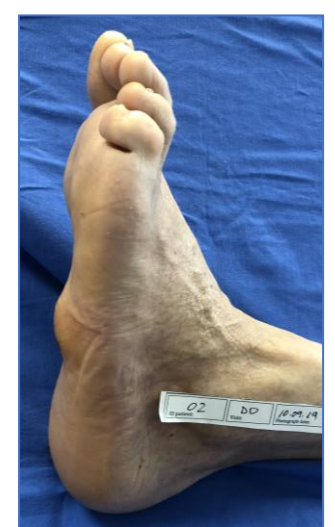

Definition: mid-foot Charcot rocker-bottom deformity