

1

Palpashon di pulso di pia

- Forma di onda arterial Pedal Doppler
- Preshon sistólíko di ènkel i índise di ènkel braquial
- Preshon sistólíko di tenchi i índise di tenchi brakial

- Forma di onda arterial Doppler Trifásiko
- Índise di ènkel brakial 0.9-1.3
- Índise di tenchi brakial > 0.75

PAD ta menos probabel

Presensia di pulso di pia No ta eksluí PAD fidedignamente

2

*Balornan abnòrmal pero iskemia no grave:
Tin infekshon òf úlsera mas profundo ku e kueru?*

Nò

Independiente di resultado di tèst na kama ora úlsera no ta kura denter di 4-6 siman:

Iskemia grave:

- Preshon sistólíko di ènkel < 50mmHg òf
- Índise di ènkel brakial < 0.5 òf
- Preshon di tenchi < 30mmHg

Si

3

KONSULTA KU SPESHALISTA VASKULAR



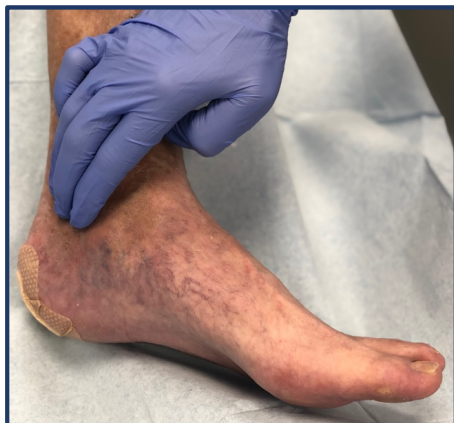

Arteria tibial posterior



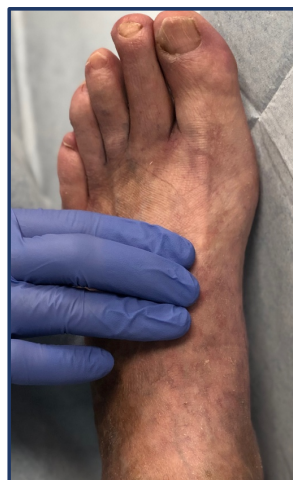

Arteria dorsalis pedis



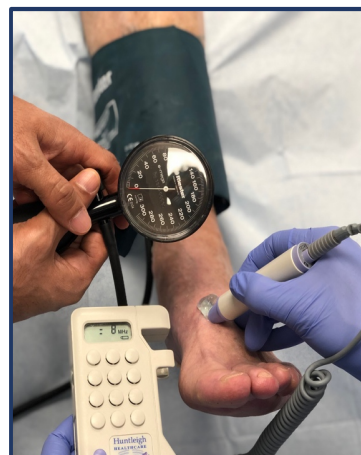

Preshon sistólíko di ènkel



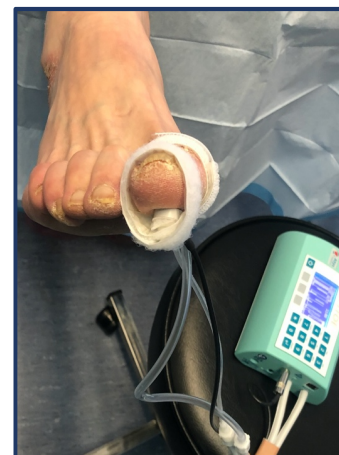

Preshon sistólíko di tenchi

