

1

足部脉搏触诊

- 足部动脉多普勒波形
- 踝部收缩压和踝肱指数
- 足趾收缩压和趾肱指数

- 三相多普勒波形
- 踝肱指数 0.9-1.3
- 趾肱指数  $\geq 0.75$

PAD 的可能性

足部脉搏的存在不能可靠地排除 PAD

2

重度缺血：

- 踝部收缩压  $< 50$  mmHg，或
- 踝肱指数  $< 0.5$ ，或
- 足趾收缩压  $< 30$  mmHg

数值异常但不重度缺血：  
是否有深于皮肤的感染或溃疡？

否

无论床旁检查结果如何，当溃疡在 4-6 周内未愈合时：

3

咨询血管专科医生



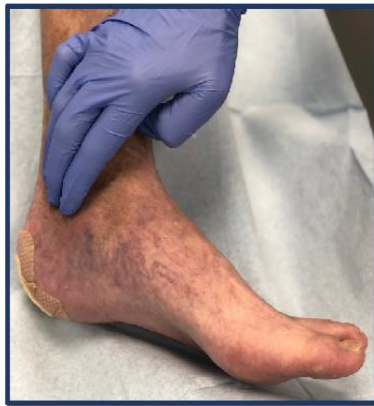

胫后动脉



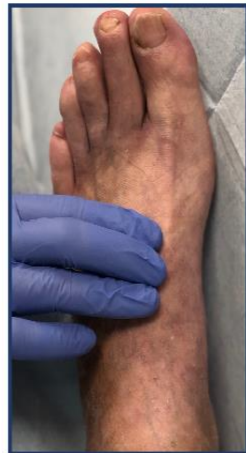

足背动脉



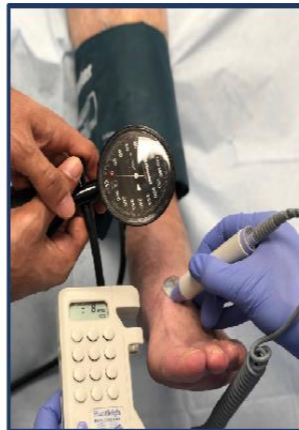

踝部收缩压



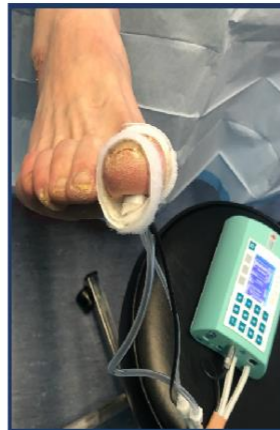

足趾收缩压

